

Bilddokumentation

Hier Ultraschallbilder ankleben

Definitionen

Deszensusformen

Normalbefund



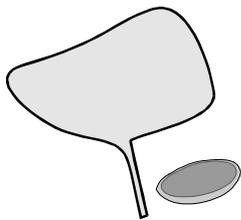

rotatorisch



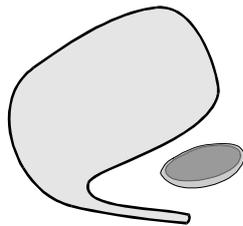

vertikal



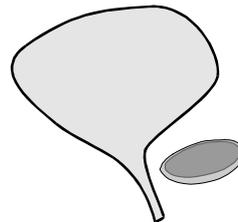

Zystozele



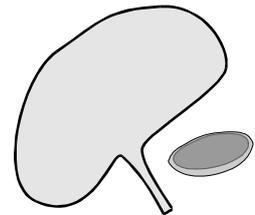

Deszensusgrad der urethrovesikalen Einheit (UVE)

Die Einteilung bezieht sich auf den Blasenboden oder auf Urethra und Blasenboden

Grad 1 = UVE deszendiert nicht bis zur Ultraschallsonde

Grad 2 = UVE deszendiert bis zur Ultraschallsonde

Grad 3 = UVE deszendiert bis zur Ultraschallsonde und wird durch diese verformt (konkave Impression)



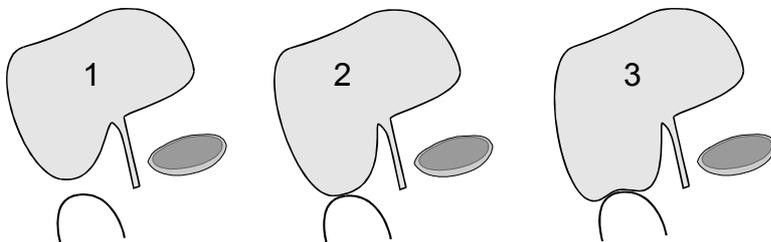

Messwerte im Koordinatensystem

